G04, G05, G08, G08/1, G09, G10



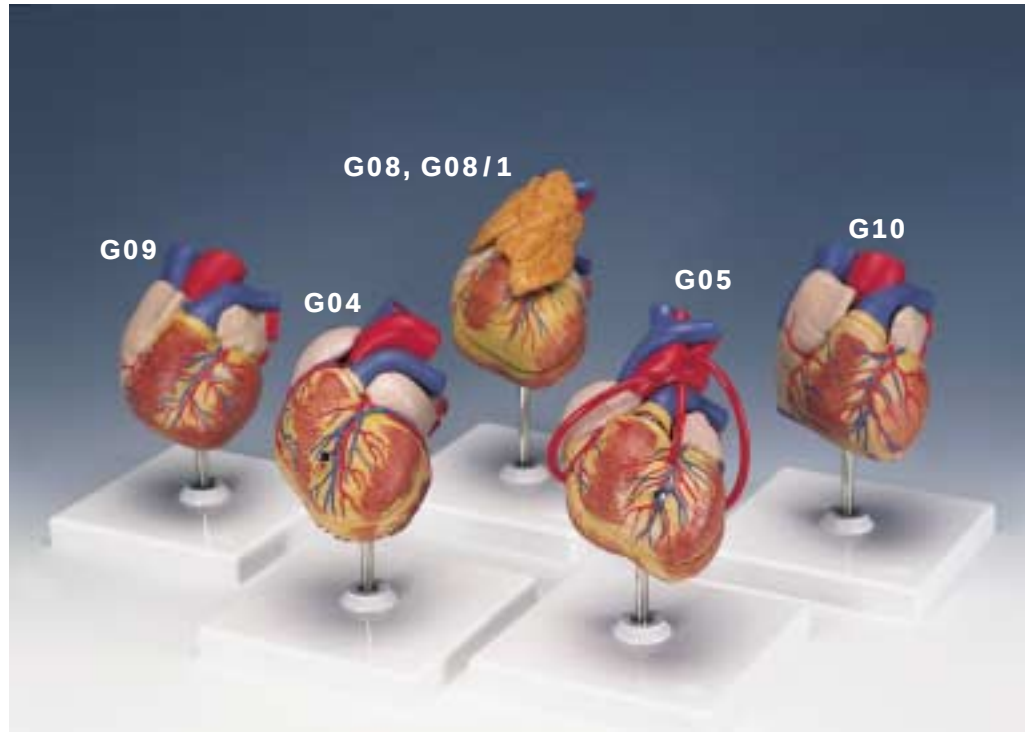

Latin**Latin****G04****G08****G05****G10**

1	V. cava superior	1	V. brachiocephalica dextra
2	Aorta, arcus	2	Truncus brachiocephalicus
3	Truncus pulmonalis	3	V. brachiocephalica sinistra
4	Truncus pulmonalis, valvula semilunaris sinistra	4	A. carotis communis sinistra
5	Atrium sinistrum	5	Aorta, pars ascendens
6	Valva atrioventricularis sinistra (Valva mitralis)	6	A. pulmonalis sinistra
7	Ventriculus sinister	7	V. pulmonalis sinistra
8	Mm. papillares	8	Atrium sinistrum
9	Septum interventriculare, pars muscularis	9	Valva atrioventricularis sinistra (Valva mitralis)
10	Ventriculus dexter	10	Ventriculus sinister
11	Valva atrioventricularis dextra (Valva tricuspidalis)	11	Septum interventriculare, pars muscularis
12	Atrium dextrum	12	Ventriculus dexter
13	Septum interventriculare, pars membranacea	13	Valva atrioventricularis dextra (Valva tricuspidalis)
14	Septum interventriculare, pars muscularis	14	Atrium dextrum
15	A. pulmonalis sinistra	15	Truncus pulmonalis, valvula semilunaris sinistra
16	Auricula sinistra	16	V. cava superior
17	V. coronaria sinistra	17	Septum interventriculare, pars membranacea
18	A. coronaria sinistra, R. circumflexus	18	Septum interventriculare, pars muscularis
19	A. coronaria sinistra, ramus interventricularis anterior	19	Aorta, arcus
20	Sulcus interventricularis anterior	20	Auricula sinistra
21	V. interventricularis anterior	21	V. interventricularis anterior
22	Cor, apex	22	A. coronaria sinistra, ramus interventricularis anterior
23	A. coronaria dextra	23	Cor, apex
24	Auricula dextra	24	A. coronaria dextra
25	Aorta, arcus	25	Auricula dextra
26	V. cava superior	26	Truncus pulmonalis
27	V. azygos	27	V. brachiocephalica sinistra
28	A. pulmonalis dextra	28	Truncus brachiocephalicus
29	V. pulmonalis dextra superior	29	V. brachiocephalica dextra
30	V. pulmonalis dextra inferior	30	V. azygos
31	V. cava inferior	31	A. pulmonalis dextra
32	V. interventricularis posterior	32	V. pulmonalis dextra superior
33	Sulcus interventricularis posterior	33	V. pulmonalis dextra inferior
34	Sinus coronarius	34	V. cava inferior
35	V. pulmonalis sinistra inferior	35	Sinus coronarius
36	V. pulmonalis sinistra superior	36	V. pulmonalis sinistra inferior
37	A. pulmonalis sinistra	37	V. pulmonalis sinistra superior
		38	A. pulmonalis sinistra
		39	Aorta, arcus
		40	A. carotis communis sinistra

1	Bypass A. coronaria dextra
2	Bypass A. coronaria sinistra, ramus interventricularis anterior
3	Bypass A. coronaria sinistra, ramus circumflexus
	G08/1
1	Thymus
	G09
1	V. cava superior
2	Aorta, pars ascendens
3	Auricula sinistra
4	V. interventricularis anterior
5	A. coronaria sinistra, ramus interventricularis anterior
6	Sulcus interventricularis anterior
7	Cor, apex
8	A. coronaria dextra
9	Auricula dextra
10	Aorta, pars ascendens
11	V. cava superior
12	V. azygos
13	A. pulmonalis dextra
14	V. pulmonalis dextra superior
15	V. pulmonalis dextra inferior
16	V. interventricularis posterior
17	Sinus coronarius
18	V. pulmonalis sinistra inferior
19	V. pulmonalis sinistra superior
20	A. pulmonalis sinistra

1	Septum interatriale, fossa ovalis
2	Truncus pulmonalis, valvula semilunaris sinistra
3	Atrium sinistrum
4	Valva atrioventricularis sinistra (Valva mitralis)
5	Valva aortae, valvula semilunaris sinistra
6	Ventriculus sinister
7	Septum interventriculare, pars muscularis
8	Ventriculus dexter
9	Valva atrioventricularis dextra (Valva tricuspidalis)
10	Atrium dextrum
11	A. pulmonalis dextra
12	Septum interventriculare, pars membranacea
13	Cor, apex
14	V. cava superior
15	Aorta, pars ascendens
16	A. pulmonalis sinistra
17	Truncus pulmonalis
18	Auricula sinistra
19	Sulcus interventricularis anterior
20	A. coronaria sinistra, ramus interventricularis anterior
21	V. interventricularis anterior
22	Cor, apex
23	A. coronaria dextra
24	Auricula dextra
25	Aorta, pars ascendens
26	V. cava superior
27	A. pulmonalis dextra
28	V. pulmonalis dextra superior
29	V. pulmonalis dextra inferior
30	V. cava inferior
31	V. interventricularis posterior
32	Sinus coronarius
33	A. coronaria sinistra, ramus circumflexus
34	V. coronaria sinistra
35	V. pulmonalis sinistra inferior
36	V. pulmonalis sinistra superior
37	A. pulmonalis sinistra

Heart Models

English

G04		G08	
Heart with Left Ventricular Hypertrophy (LVH), 2-part		Heart, 2-part	
1	Superior vena cava	1	Right brachiocephalic vein
2	Aortic arch	2	Brachiocephalic trunk
3	Pulmonary trunk	3	Left brachiocephalic vein
4	Left semilunar cusp of pulmonary trunc	4	Left common carotid artery
5	Left atrium	5	Ascending aorta
6	Mitral valva (left av-valve)	6	Left pulmonary artery
7	Left ventricle	7	Left pulmonary vein
8	Papillary muscles	8	Left atrium
9	Muscular part of interventricular septum	9	Mitral valva (left av-valve)
10	Right ventricle	10	Left ventricle
11	Tricuspid valve (right av-valve)	11	Muscular part of interventricular septum
12	Right atrium	12	Right ventricle
13	Membranous part of interventricular septum	13	Tricuspid valve (right av-valve)
14	Muscular part of interventricular septum	14	Right atrium
15	Left pulmonary artery	15	Left semilunar cusp of pulmonary trunc
16	Left auricle	16	Superior vena cava
17	Left coronary vein	17	Membranous part of interventricular septum
18	Circumflex branch of left coronary artery	18	Muscular part of interventricular septum
19	Anterior interventricular branch of left coronary artery	19	Aortic arch
20	Anterior interventricular sulcus	20	Left auricle
21	Anterior interventricular vein	21	Anterior interventricular vein
22	Apex of heart	22	Anterior interventricular branch of left coronary artery
23	Right coronary artery of heart	23	Apex of heart
24	Right auricle	24	Right coronary artery of heart
25	Aortic arch	25	Right auricle
26	Superior vena cava	26	Pulmonary trunk
27	Azygos vein	27	Left brachiocephalic vein
28	Right pulmonary artery	28	Brachiocephalic trunk
29	Superior right pulmonary vein	29	Right brachiocephalic vein
30	Inferior right pulmonary vein	30	Azygos vein
31	Inferior vena cava	31	Right pulmonary artery
32	Posterior interventricular vein	32	Superior right pulmonary vein
33	Posterior interventricular sulcus	33	Inferior right pulmonary vein
34	Coronary sinus	34	Inferior vena cava
35	Inferior left pulmonary vein	35	Coronary sinus
36	Superior left pulmonary vein	36	Inferior left pulmonary vein
37	Left pulmonary artery	37	Superior left pulmonary vein
		38	Left pulmonary artery
		39	Aortic arch
		40	Left common carotid artery

English

G05		G10	
Heart with Bypass, 2-part		Heart, 2-part	
Basic structures as model G08. Additionally represented:		1	Oval fossa of heart
1	Bypass to the right coronary artery of heart	2	Left semilunar cusp of pulmonary trunc
2	Bypass to the anterior interventricular branch of left coronary artery	3	Left atrium
3	Bypass to the circumflex branch of left coronary artery	4	Mitral valva (left av-valve)
		5	Left semilunar cusp of aortic valve
		6	Left ventricle
		7	Muscular part of interventricular septum
		8	Right ventricle
		9	Tricuspid valve (right av-valve)
		10	Right atrium
		11	Right pulmonary artery
		12	Membranous part of interventricular septum
		13	Apex of heart
		14	Superior vena cava
		15	Ascending aorta
		16	Left pulmonary artery
		17	Pulmonary trunk
		18	Left auricle
		19	Anterior interventricular sulcus
		20	Anterior interventricular branch of left coronary artery
		21	Anterior interventricular vein
		22	Apex of heart
		23	Right coronary artery of heart
		24	Right auricle
		25	Ascending aorta
		26	Superior vena cava
		27	Right pulmonary artery
		28	Superior right pulmonary vein
		29	Inferior right pulmonary vein
		30	Inferior vena cava
		31	Posterior interventricular vein
		32	Coronary sinus
		33	Circumflex branch of left coronary artery
		34	Left coronary vein
		35	Inferior left pulmonary vein
		36	Superior left pulmonary vein
		37	Left pulmonary artery

G08/1	
Heart with Thymus, 3-part	
Basic structures as model G08. Additionally represented:	
1	Thymus gland

G09	
Heart, 1-part	
1	Superior vena cava
2	Ascending aorta
3	Left auricle
4	Anterior interventricular vein
5	Anterior interventricular branch of left coronary artery
6	Anterior interventricular sulcus
7	Apex of heart
8	Right coronary artery of heart
9	Right auricle
10	Ascending aorta
11	Superior vena cava
12	Azygos vein
13	Right pulmonary artery
14	Superior right pulmonary vein
15	Inferior right pulmonary vein
16	Posterior interventricular vein
17	Coronary sinus
18	Inferior left pulmonary vein
19	Superior left pulmonary vein
20	Left pulmonary artery

Heart Models

Herzmodelle

Deutsch

G04		G08	
Herz mit linksventrikulärer Hypertrophie (LVH), 2-teilig		Herz, 2-teilig	
1	Obere Hohlvene	1	Rechte Kopf-Armvene
2	Aortenbogen	2	Arm-Kopfarterie
3	Lungenschlagaderstamm	3	Linke Kopf-Armvene
4	Stamm der Lungenschlagader, linke halbmondförmige Klappe	4	Linke gemeinsame Kopf-Halsschlagader
5	Linker Vorhof	5	Ansteigender Teil der Hauptschlagader
6	Linke Vorhofkammerklappe, Mitralklappe	6	Linke Lungenschlagader
7	Linke Herzkammer	7	Linke Lungenvene
8	Papillarmuskeln	8	Linker Vorhof
9	Scheidewand zwischen der linken und rechten Herzkammer, muskulärer Anteil	9	Linke Vorhofkammerklappe, Mitralklappe
10	Rechte Herzkammer	10	Linke Herzkammer
11	Rechte Vorhofkammerklappe	11	Scheidewand zwischen der linken und rechten Herzkammer, muskulärer Anteil
12	Rechter Vorhof	12	Rechte Herzkammer
13	Scheidewand zwischen der linken und rechten Herzkammer, membranöser Anteil	13	Rechte Vorhofkammerklappe
14	Scheidewand zwischen der linken und rechten Herzkammer, muskulärer Anteil	14	Rechter Vorhof
15	Linke Lungenschlagader	15	Stamm der Lungenschlagader, linke halbmondförmige Klappe
16	Linkes Herzohr	16	Obere Hohlvene
17	Linke Herzkranzvene	17	Scheidewand zwischen der linken und rechten Herzkammer, membranöser Anteil
18	Linke Herzkranzarterie, r. circumflexus	18	Scheidewand zwischen der linken und rechten Herzkammer, muskulärer Anteil
19	Linke Herzkranzarterie, r. interventricularis anterior	19	Aortenbogen
20	Vordere Zwischenkammerfurche	20	Linkes Herzohr
21	Vordere Zwischenkammervene	21	Vordere Zwischenkammervene
22	Herzspitze	22	Linke Herzkranzarterie, r. interventricularis ant.
23	Rechte Herzkranzschlagader	23	Herzspitze
24	Rechtes Herzohr	24	Rechte Herzkranzschlagader
25	Aortenbogen	25	Rechtes Herzohr
26	Obere Hohlvene	26	Lungenschlagaderstamm
27	Rechte hintere Längsvene	27	Linke Kopf-Armvene
28	Rechte Lungenschlagader	28	Arm-Kopfarterie
29	Rechte obere Lungenvene	29	Rechte Kopf-Armvene
30	Rechte untere Lungenvene	30	Rechte hintere Längsvene
31	Untere Hohlvene	31	Rechte Lungenschlagader
32	Hintere Zwischenkammervene	32	Rechte obere Lungenvene
33	Hintere Zwischenkammerfurche	33	Rechte untere Lungenvene
34	Erweiterter Teil der großen Herzvene	34	Untere Hohlvene
35	Linke untere Lungenvene	35	Erweiterter Teil der großen Herzvene
36	Linke obere Lungenvene	36	Linke untere Lungenvene
37	Linke Lungenschlagader	37	Linke obere Lungenvene
		38	Linke Lungenschlagader
		39	Aortenbogen
		40	Linke gemeinsame Kopf-Halsschlagader

Deutsch

G05		G10	
Herz mit Bypass, 2-teilig		Herz, 2-teilig	
Grundstrukturen siehe Modell G08.		1 Vorhofscheidewand, ovale Grube	
Zusätzlich dargestellt:		2 Stamm der Lungenschlagader, linke halbmondförmige Klappe	
1	Bypass zur rechten Herzkranzschlagader	3 Linker Vorhof	
2	Bypass zur linken Herzkranzarterie, r. interventricularis anterior	4 Linke Vorhofkammerklappe, Mitralklappe	
3	Bypass zur linken Herzkranzarterie, r. circumflexus	5 Aortenklappe, linkes halbmondförmiges Segel	
G08/1		6 Linke Herzkammer	
Herz mit Thymus, 3-teilig		7 Scheidewand zwischen der linken und rechten Herzkammer, muskulärer Anteil	
Grundstrukturen siehe Modell G08.		8 Rechte Herzkammer	
Zusätzlich dargestellt:		9 Rechte Vorhofkammerklappe	
1	Thymus-Drüse	10 Rechter Vorhof	
G09		11 Rechte Lungenschlagader	
Herz, 1-teilig		12 Scheidewand zwischen der linken und rechten Herzkammer, membranöser Anteil	
1 Obere Hohlvene		13 Herzspitze	
2 Ansteigender Teil der Hauptschlagader		14 Obere Hohlvene	
3 Linkes Herzohr		15 Ansteigender Teil der Hauptschlagader	
4 Vordere Zwischenkammervene		16 Linke Lungenschlagader	
5 Linke Herzkranzarterie, r. interventricularis anterior		17 Lungenschlagaderstamm	
6 Vordere Zwischenkammerfurche		18 Linkes Herzohr	
7 Herzspitze		19 Vordere Zwischenkammerfurche	
8 Rechte Herzkranzschlagader		20 Linke Herzkranzarterie, r. interventricularis anterior	
9 Rechtes Herzohr		21 Vordere Zwischenkammervene	
10 Ansteigender Teil der Hauptschlagader		22 Herzspitze	
11 Obere Hohlvene		23 Rechte Herzkranzschlagader	
12 Rechte hintere Längsvene		24 Rechtes Herzohr	
13 Rechte Lungenschlagader		25 Ansteigender Teil der Hauptschlagader	
14 Rechte obere Lungenvene		26 Obere Hohlvene	
15 Rechte untere Lungenvene		27 Rechte Lungenschlagader	
16 Hintere Zwischenkammervene		28 Rechte obere Lungenvene	
17 Erweiterter Teil der großen Herzvene		29 Rechte untere Lungenvene	
18 Linke untere Lungenvene		30 Untere Hohlvene	
19 Linke obere Lungenvene		31 Hintere Zwischenkammervene	
20 Linke Lungenschlagader		32 Erweiterter Teil der großen Herzvene	
		33 Linke Herzkranzarterie, r. circumflexus	
		34 Linke Herzkranzvene	
		35 Linke untere Lungenvene	
		36 Linke obere Lungenvene	
		37 Linke Lungenschlagader	

Modelos del Corazón

Español

G04		G08	
Corazón con Hipertrofia ventricular (HVI), de 2 piezas		Corazón, de 2 piezas	
1	V. cava superior	1	V. braquiocefálica derecha
2	Aorta, arco	2	Tronco braquiocefálico
3	Tronco pulmonar	3	V. braquiocefálica izquierda
4	Tronco pulmonar, valva semilunar izquierda	4	A. carótida común izquierda
5	Aurícula izquierda	5	Aorta, porción ascendiente
6	Válvula auriculoventricular izquierda (Válvula mitral)	6	A. pulmón izquierda
7	Ventrículo izquierdo	7	V. pulmonar izquierda
8	Mm. papilares	8	Aurícula izquierda
9	Septo interventricular, porción muscular	9	Válvula auriculoventricular izquierda (Válvula mitral)
10	Ventrículo derecho	10	Ventrículo izquierdo
11	Válvula auriculoventricular derecha (Válvula tricúspide)	11	Septo interventricular, porción muscular
12	Aurícula derecha	12	Ventrículo derecho
13	Tabique interventricular, porción membranosa	13	Válvula auriculoventricular derecha (Válvula tricúspide)
14	Septo interventricular, porción muscular	14	Aurícula derecha
15	A. pulmón izquierda	15	Tronco pulmonar, valva semilunar izquierda
16	Orejuela izquierda	16	V. cava superior
17	V. coronaria izquierda	17	Tabique interventricular, porción membranosa
18	A. coronaria izquierda, r. circunfleja	18	Septo interventricular, porción muscular
19	A. coronaria izquierda, r. interventricular anterior	19	Aorta, arco
20	Surco interventricular anterior	20	Orejuela izquierda
21	V. interventricular anterior	21	V. interventricular anterior
22	Corazón, vértice	22	A. coronaria izquierda, r. interventricular anterior
23	A. coronaria derecha	23	Corazón, vértice
24	Orejuela derecha	24	A. coronaria derecha
25	Aorta, arco	25	Orejuela derecha
26	V. cava superior	26	Tronco pulmonar
27	V. ázigos	27	V. braquiocefálica izquierda
28	A. pulmonar derecha	28	Tronco braquiocefálico
29	V. pulmonar derecha superior	29	V. braquiocefálica derecha
30	V. pulmonar derecha inferior	30	V. ázigos
31	V. cava inferior	31	A. pulmonar derecha
32	V. interventricular posterior	32	V. pulmonar derecha superior
33	Surco interventricular posterior	33	V. pulmonar derecha inferior
34	Seno coronario	34	V. cava inferior
35	V. pulmonar izquierda inferior	35	Seno coronario
36	V. pulmonar izquierda superior	36	V. pulmonar izquierda inferior
37	A. pulmón izquierda	37	V. pulmonar izquierda superior
		38	A. pulmón izquierda
		39	Aorta, arco
		40	A. carótida común izquierda

Español

Modelos del Corazón

G05		G10	
Corazón con Bypass, de 2 piezas		Corazón, de 2 piezas	
Estruturas basicas de acuerdo con el modelo G08. Presenta adicionalmente:		1	Tabique interauricular, fosa oval
1	Bypass a la A. coronaria derecha	2	Tronco pulmonar, valva semilunar izquierda
2	Bypass a la A. coronaria izquierda, r. interventricular anterior	3	Aurícula izquierda
3	Bypass a la A. coronaria izquierda, r. circunfleja	4	Válvula auriculoventricular izquierda (Válvula mitral)
		5	Válvula aórtica, valva semilunar izquierda
		6	Ventrículo izquierdo
		7	Septo interventricular, porción muscular
		8	Ventrículo derecho
		9	Válvula auriculoventricular derecha (Válvula tricúspide)
		10	Aurícula derecha
		11	A. pulmonar derecha
		12	Tabique interventricular, porción membranosa
		13	Corazón, vértice
		14	V. cava superior
		15	Aorta, porción ascendiente
		16	A. pulmón izquierda
		17	Tronco pulmonar
		18	Orejuela izquierda
		19	Surco interventricular anterior
		20	A. coronaria izquierda, r. interventricular anterior
		21	V. interventricular anterior
		22	Corazón, vértice
		23	A. coronaria derecha
		24	Orejuela derecha
		25	Aorta, porción ascendiente
		26	V. cava superior
		27	A. pulmonar derecha
		28	V. pulmonar derecha superior
		29	V. pulmonar derecha inferior
		30	V. cava inferior
		31	V. interventricular posterior
		32	Seno coronario
		33	A. coronaria izquierda, r. circunfleja
		34	V. coronaria izquierda
		35	V. pulmonar izquierda inferior
		36	V. pulmonar izquierda superior
		37	A. pulmón izquierda

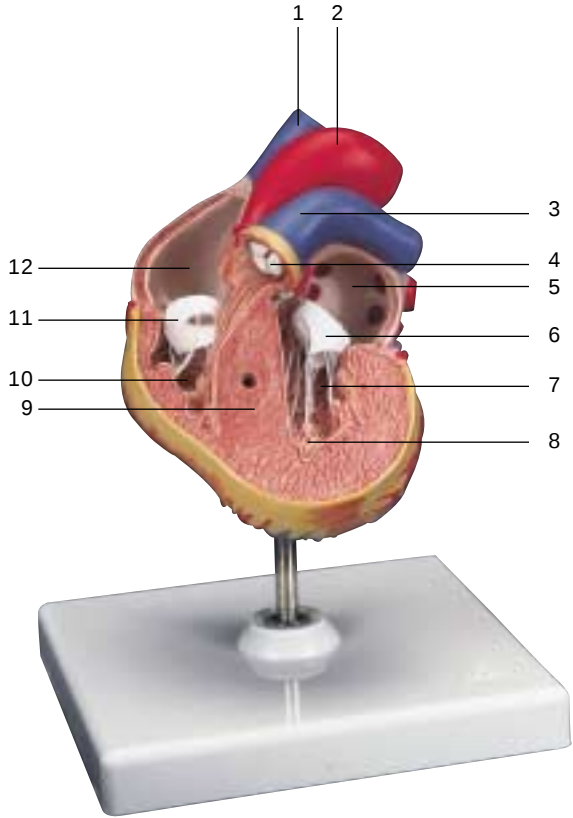

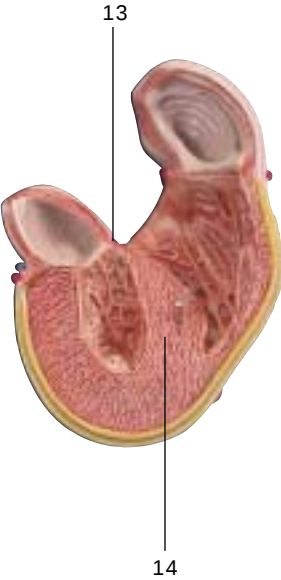

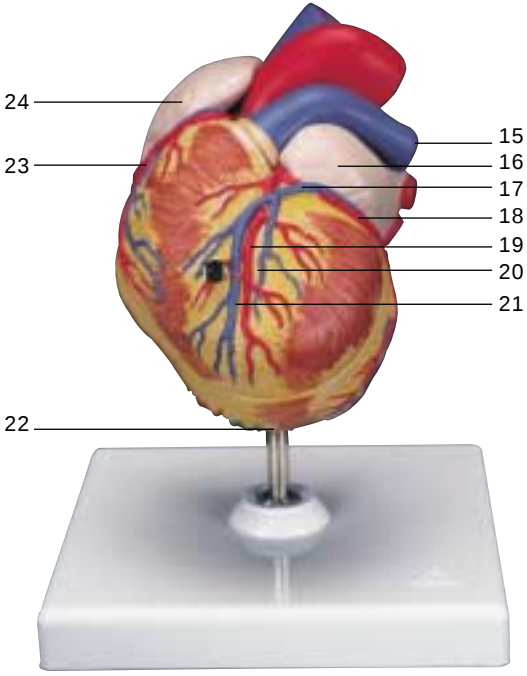

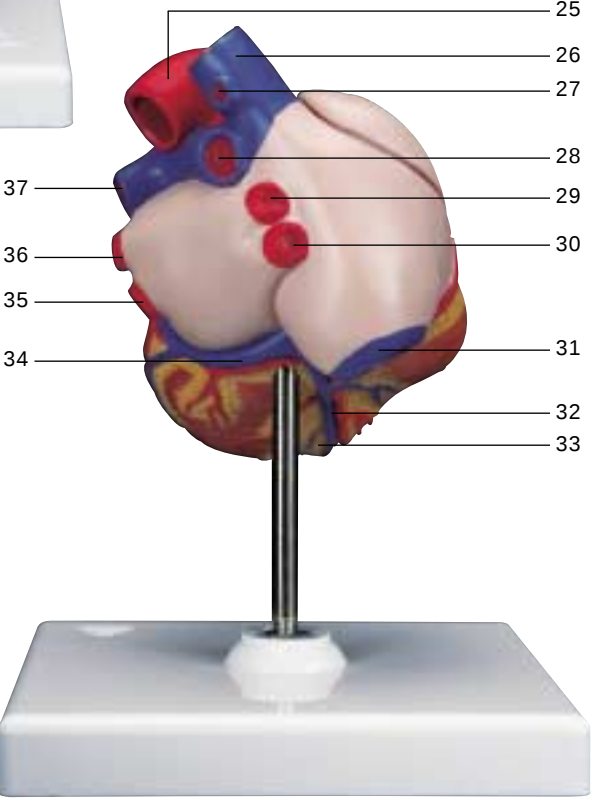

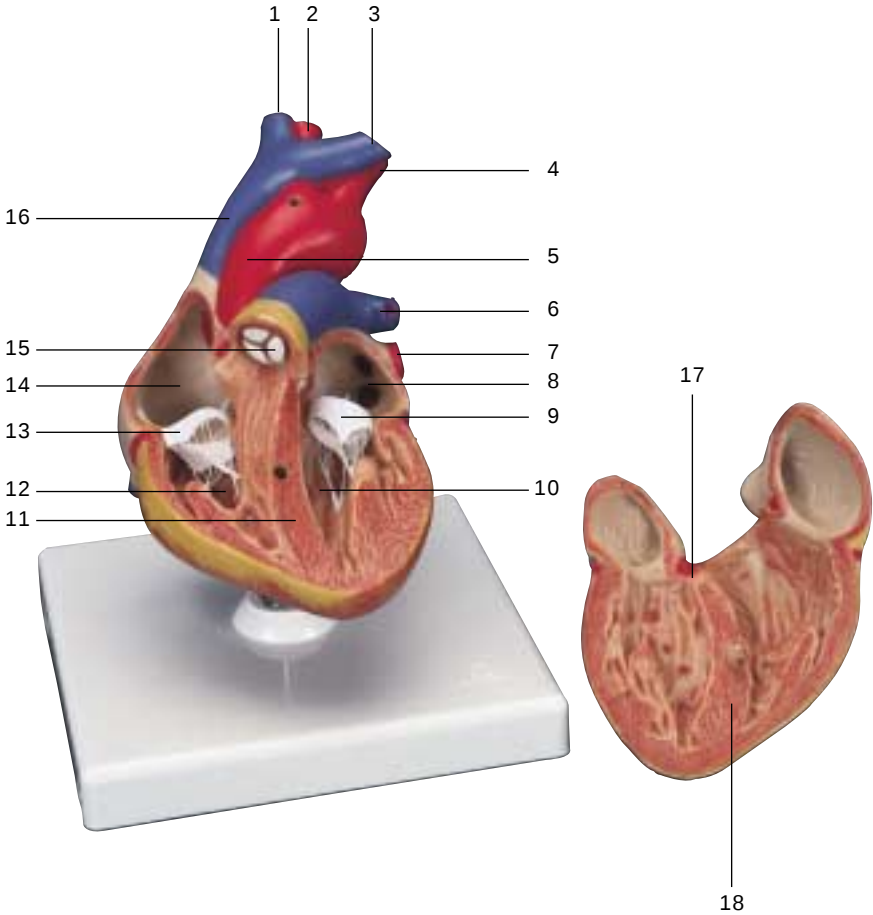

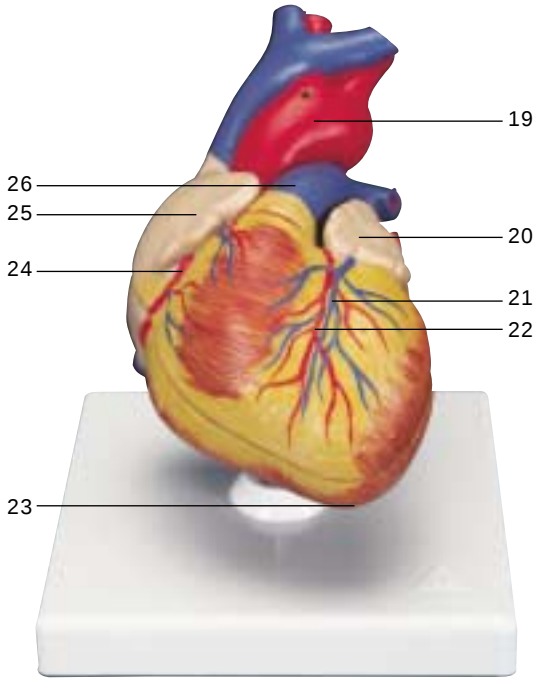

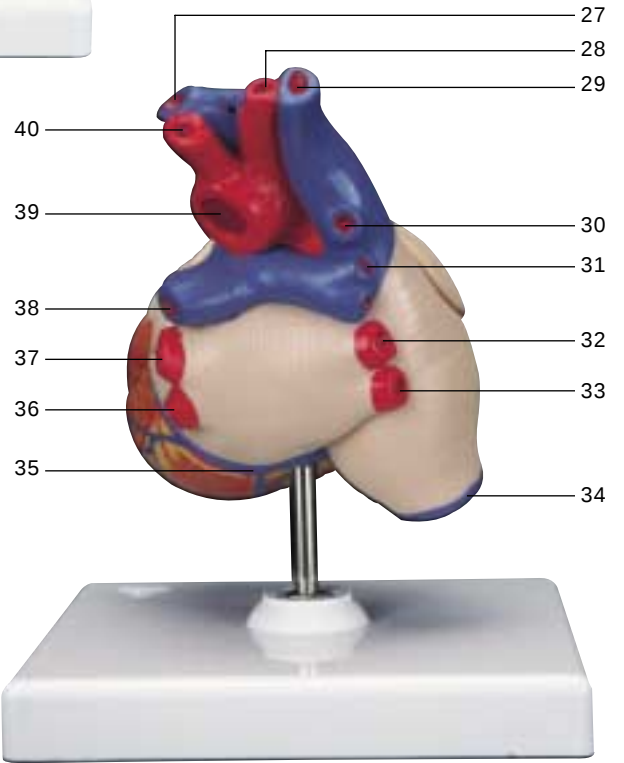

G05

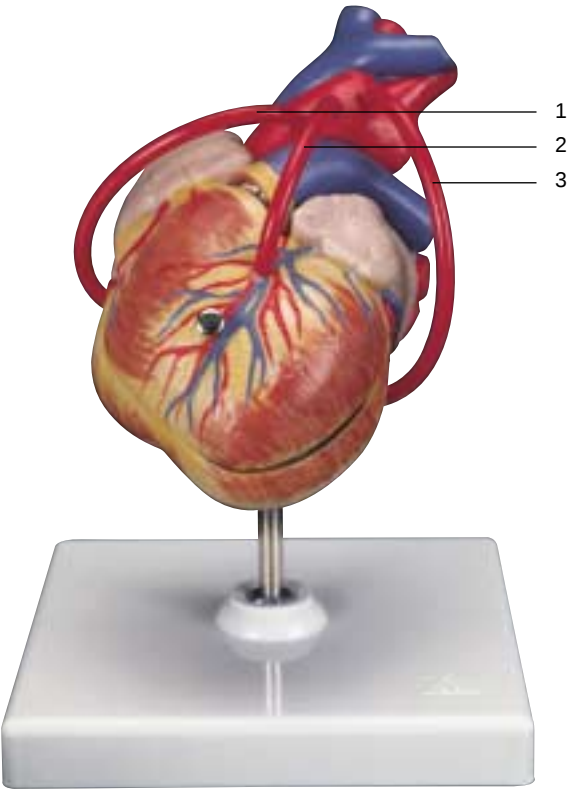

G09



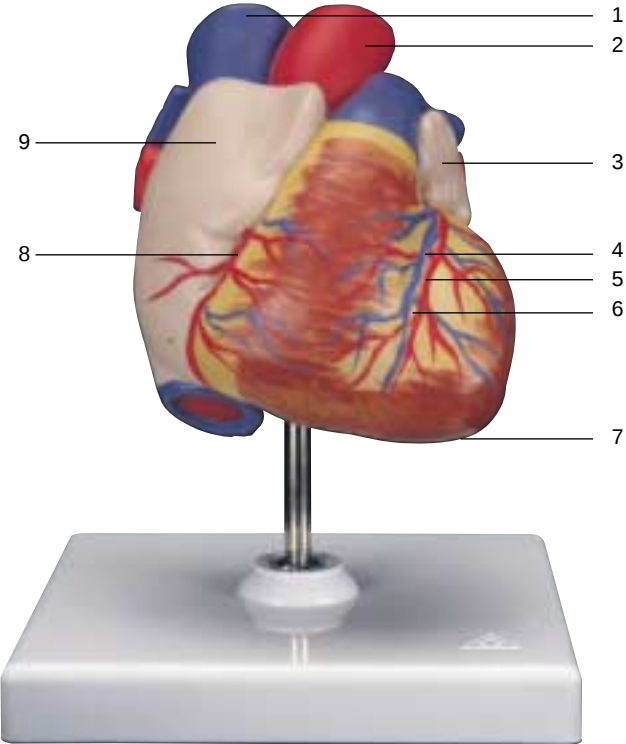

G08/1





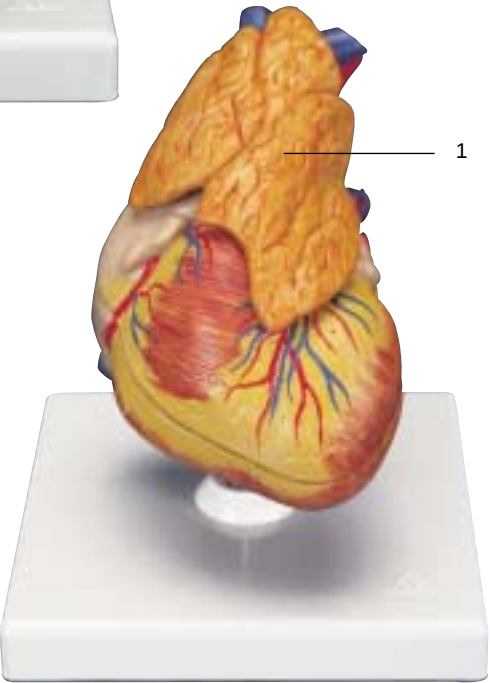

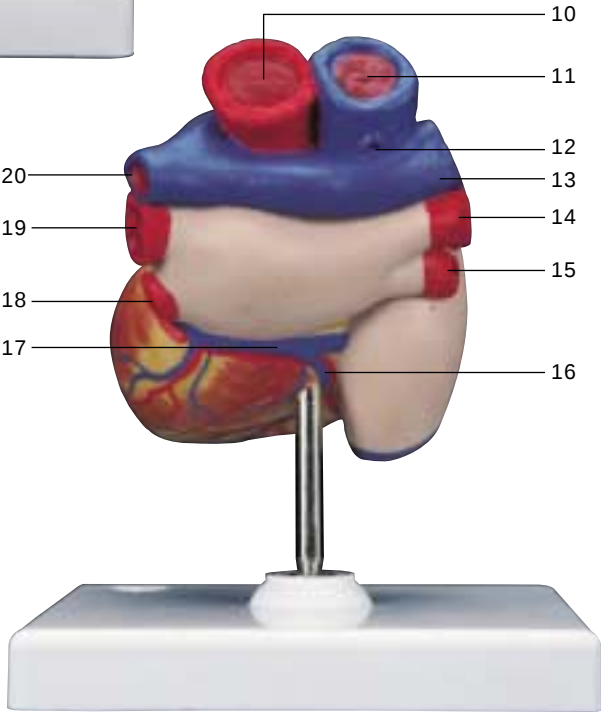

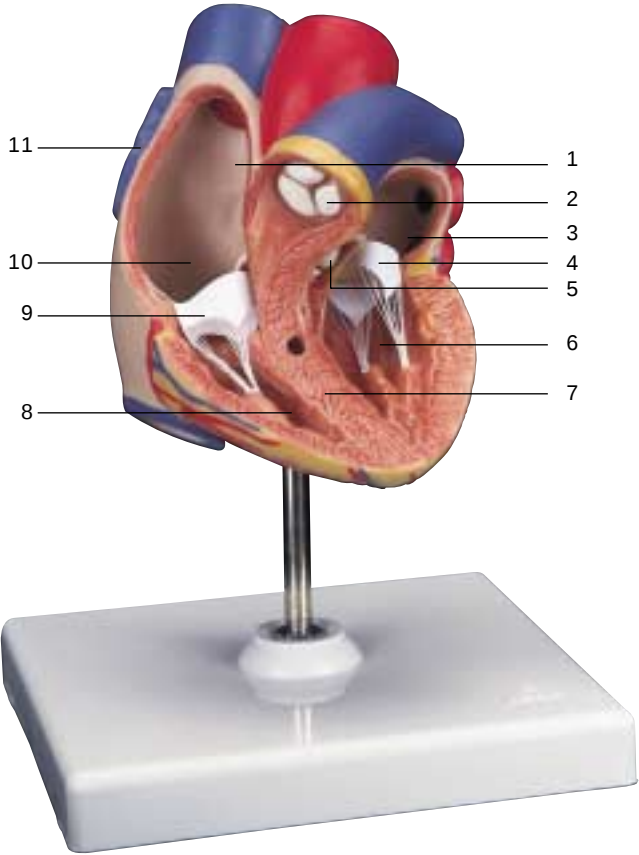

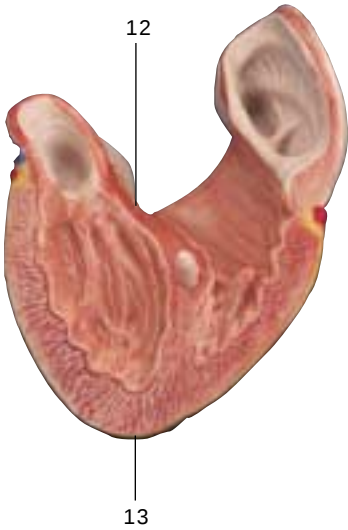

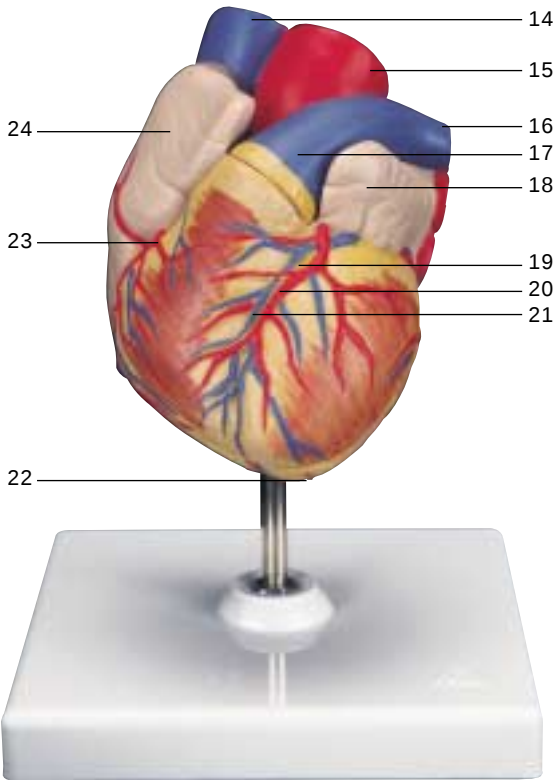

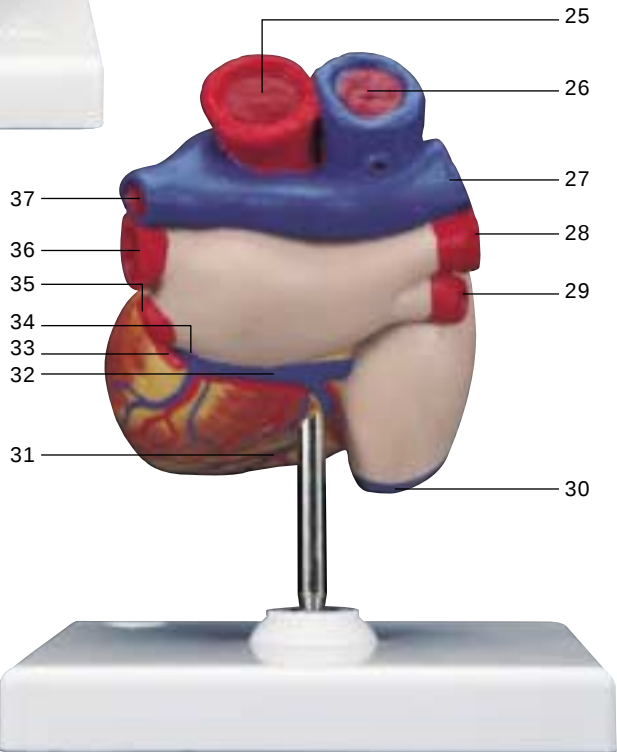

Modèles du Cœur

Français

G04		G08	
Cœur avec hypertrophie ventriculaire gauche (HVG), en 2 parties		Cœur, en 2 parties	
1	Veine cave supérieure	1	Veine brachio-céphalique droite
2	Aorte, arc	2	Tronc brachio-céphalique
3	Tronc pulmonaire	3	Veine brachio-céphalique gauche
4	Tronc pulmonaire, valvule semilunaire gauche	4	Artère carotide commune gauche
5	Atrium gauche	5	Aorte, partie ascendante
6	Valvule atrioventriculaire gauche (valvule mitrale)	6	Artère pulmonaire gauche
7	Ventricule gauche	7	Veine pulmonaire gauche
8	Muscles papillaires	8	Atrium gauche
9	Cloison interventriculaire, partie musculaire	9	Valvule atrioventriculaire gauche (valvule mitrale)
10	Ventricule droit	10	Ventricule gauche
11	Valvule atrioventriculaire droite (valvule tricuspide)	11	Cloison interventriculaire, partie musculaire
12	Atrium droit	12	Ventricule droit
13	Cloison interventriculaire, partie membraneuse	13	Valvule atrioventriculaire droite (valvule tricuspide)
14	Cloison interventriculaire, partie musculaire	14	Atrium droit
15	Artère pulmonaire gauche	15	Tronc pulmonaire, valvule semilunaire gauche
16	Auricule gauche	16	Veine cave supérieure
17	Veine coronaire gauche	17	Cloison interventriculaire, partie membraneuse
18	Artère coronaire gauche, rameau circonflexe	18	Cloison interventriculaire, partie musculaire
19	Artère coronaire gauche, rameau interventriculaire antérieur	19	Aorte, arc
20	Sillon interventriculaire antérieur	20	Auricule gauche
21	Veine interventriculaire antérieure	21	Veine interventriculaire antérieure
22	Cœur, pointe	22	Artère coronaire gauche, rameau interventriculaire antérieur
23	Artère coronaire droite	23	Cœur, pointe
24	Auricule droite	24	Artère coronaire droite
25	Aorte, arc	25	Auricule droite
26	Veine cave supérieure	26	Tronc pulmonaire
27	Veine azygos	27	Veine brachio-céphalique gauche
28	Artère pulmonaire droite	28	Tronc brachio-céphalique
29	Veine pulmonaire droite supérieure	29	Veine brachio-céphalique droite
30	Veine pulmonaire droite inférieure	30	Veine azygos
31	Veine cave inférieure	31	Artère pulmonaire droite
32	Veine interventriculaire postérieure	32	Veine pulmonaire droite supérieure
33	Sillon interventriculaire postérieur	33	Veine pulmonaire droite inférieure
34	Sinus coronaire	34	Veine cave inférieure
35	Veine pulmonaire gauche inférieure	35	Sinus coronaire
36	Veine pulmonaire gauche supérieure	36	Veine pulmonaire gauche inférieure
37	Artère pulmonaire gauche	37	Veine pulmonaire gauche supérieure
		38	Artère pulmonaire gauche
		39	Aorte, arc
		40	Artère carotide commune gauche

Français

Modèles du Cœur

G05		G10	
Cœur avec pontage, en 2 parties		Cœur, en 2 parties	
Structures de base idem modèle G08. Parties additionnelles représentées:		1	Cloison interatrial, fosse ovale
1	Pontage à l'artère coronaire droite	2	Tronc pulmonaire, valvule semilunaire gauche
2	Pontage à l'artère coronaire gauche, rameau interventriculaire antérieur	3	Atrium gauche
3	Pontage à l'artère coronaire gauche, rameau circonflexe	4	Valvule atrioventriculaire gauche (valvule mitrale)
		5	Valvule de l'aorte, valvule semilunaire gauche
		6	Ventricule gauche
		7	Cloison interventriculaire, partie musculaire
		8	Ventricule droit
		9	Valvule atrioventriculaire droite (valvule tricuspide)
G08/1		10	Atrium droit
Cœur avec thymus, en 3 parties		11	Artère pulmonaire droite
Structures de base idem modèle G08. Parties additionnelles représentées:		12	Cloison interventriculaire, partie membraneuse
1	Thymus	13	Cœur, pointe
		14	Veine cave supérieure
		15	Aorte, partie ascendante
G09		16	Artère pulmonaire gauche
Cœur, en 1 partie		17	Tronc pulmonaire
1	Veine cave supérieure	18	Auricule gauche
2	Aorte, partie ascendante	19	Sillon interventriculaire antérieur
3	Auricule gauche	20	Artère coronaire gauche, rameau interventriculaire antérieur
4	Veine interventriculaire antérieure	21	Veine interventriculaire antérieure
5	Artère coronaire gauche, rameau interventriculaire antérieur	22	Cœur, pointe
6	Sillon interventriculaire antérieur	23	Artère coronaire droite
7	Cœur, pointe	24	Auricule droite
8	Artère coronaire droite	25	Aorte, partie ascendante
9	Auricule droite	26	Veine cave supérieure
10	Aorte, partie ascendante	27	Artère pulmonaire droite
11	Veine cave supérieure	28	Veine pulmonaire droite supérieure
12	Veine azygos	29	Veine pulmonaire droite inférieure
13	Artère pulmonaire droite	30	Veine cave inférieure
14	Veine pulmonaire droite supérieure	31	Veine interventriculaire postérieure
15	Veine pulmonaire droite inférieure	32	Sinus coronaire
16	Veine interventriculaire postérieure	33	Artère coronaire gauche, rameau circonflexe
17	Sinus coronaire	34	Veine coronaire gauche
18	Veine pulmonaire gauche inférieure	35	Veine pulmonaire gauche inférieure
19	Veine pulmonaire gauche supérieure	36	Veine pulmonaire gauche supérieure
20	Artère pulmonaire gauche	37	Artère pulmonaire gauche

Modelos de Coração

Português

G04		G08	
Coração com hipertrofia ventricular esquerda, 2 partes		Coração, 2 partes	
1	Veia cava superior (pré-cava)	1	Veia braquiocefálica direita
2	Arco aórtico	2	Tronco braquiocefálico
3	Tronco pulmonar (artéria pulmonar)	3	Veia braquiocefálica esquerda
4	Válvula semilunar esquerda do tronco pulmonar	4	Artéria carótida comum esquerda
5	Átrio esquerdo (átrio pulmonar)	5	Aorta ascendente
6	Valva mitral (valva atrioventricular esquerda)	6	Artéria pulmonar esquerda
7	Ventrículo esquerdo	7	Veia pulmonar esquerda
8	Músculos papilares	8	Átrio esquerdo (átrio pulmonar)
9	Porção muscular do septo interventricular	9	Valva mitral (valva atrioventricular esquerda)
10	Ventrículo direito	10	Ventrículo esquerdo
11	Valva tricúspide (valva atrioventricular direita)	11	Porção muscular do septo interventricular
12	Átrio direito	12	Ventrículo direito
13	Porção membranosa do septo interventricular	13	Valva tricúspide (valva atrioventricular direita)
14	Porção muscular do septo interventricular	14	Átrio direito
15	Artéria pulmonar esquerda	15	Válvula semilunar esquerda do tronco pulmonar
16	Apêndice auricular esquerdo	16	Veia cava superior (pré-cava)
17	Veia coronária ventricular	17	Porção membranosa do septo interventricular
18	Ramo circunflexo da artéria coronária direita	18	Porção muscular do septo interventricular
19	Ramo interventricular anterior da artéria coronária esquerda	19	Arco aórtico
20	Sulco interventricular anterior	20	Apêndice auricular esquerdo
21	Veia interventricular anterior	21	Veia interventricular anterior
22	Ápice do coração	22	Ramo interventricular anterior da artéria coronária esquerda
23	Artéria coronária direita	23	Ápice do coração
24	Apêndice auricular direito	24	Artéria coronária direita
25	Arco aórtico	25	Apêndice auricular direito
26	Veia cava superior (pré-cava)	26	Tronco pulmonar (artéria pulmonar)
27	Veia ázigo	27	Veia braquiocefálica esquerda
28	Artéria pulmonar direita	28	Tronco braquiocefálico
29	Veia pulmonar superior direita	29	Veia braquiocefálica direita
30	Veia pulmonar inferior direita	30	Veia ázigo
31	Veia cava inferior (pós-cava)	31	Artéria pulmonar direita
32	Veia interventricular posterior	32	Veia pulmonar superior direita
33	Sulco interventricular posterior	33	Veia pulmonar inferior direita
34	Seio coronário	34	Veia cava inferior (pós-cava)
35	Veia pulmonar inferior esquerda	35	Seio coronário
36	Veia pulmonar superior esquerda	36	Veia pulmonar inferior esquerda
37	Artéria pulmonar esquerda	37	Veia pulmonar superior esquerda
		38	Artéria pulmonar esquerda
		39	Arco aórtico
		40	Artéria carótida comum esquerda

Português

Modelos de Coração

G05		G10	
Coração com bypass, 2 partes		Coração, 2 partes	
Estruturas básicas veja modelo G08.		1	Septo interatrial, fossa oval
Apresenta adicionalmente:		2	Válvula semilunar esquerda do tronco pulmonar
1	Bypass na artéria coronária direita	3	Átrio esquerdo (átrio pulmonar)
2	Bypass no ramo interventricular anterior da artéria coronária esquerda	4	Valva mitral (valva atrioventricular esquerda)
3	Bypass no ramo circunflexo da artéria coronária direita	5	Válvula semilunar esquerda da valva aórtica
		6	Ventrículo esquerdo
		7	Porção muscular do septo interventricular
		8	Ventrículo direito
		9	Valva tricúspide (valva atrioventricular direita)
		10	Átrio direito
		11	Artéria pulmonar direita
		12	Porção membranosa do septo interventricular
		13	Ápice do coração
		14	Veia cava superior (pré-cava)
		15	Aorta ascendente
		16	Artéria pulmonar esquerda
		17	Tronco pulmonar (artéria pulmonar)
		18	Apêndice auricular esquerdo
		19	Sulco interventricular anterior
		20	Ramo interventricular anterior da artéria coronária esquerda
		21	Veia interventricular anterior
		22	Ápice do coração
		23	Artéria coronária direita
		24	Apêndice auricular direito
		25	Aorta ascendente
		26	Veia cava superior (pré-cava)
		27	Artéria pulmonar direita
		28	Veia pulmonar superior direita
		29	Veia pulmonar inferior direita
		30	Veia cava inferior (pós-cava)
		31	Veia interventricular posterior
		32	Seio coronário
		33	Ramo circunflexo da artéria coronária direita
		34	Veia coronária ventricular
		35	Veia pulmonar inferior esquerda
		36	Veia pulmonar superior esquerda
		37	Artéria pulmonar esquerda

心臓モデル

G04		G08	
1	上大静脈	1	右腕頭静脈
2	大動脈弓	2	腕頭動脈
3	肺動脈(幹)	3	左腕頭静脈
4	肺動脈の左半月弁	4	左総頸動脈
5	左心房	5	上行大動脈
6	左房室弁（僧帽弁）	6	左肺動脈
7	左心室	7	左肺静脈
8	乳頭筋	8	左心房
9	心室中隔の筋性部	9	左房室弁（僧帽弁）
10	右心室	10	左心室
11	右房室弁（三尖弁）	11	心室中隔の筋性部
12	右心房	12	右心室
13	心室中隔の膜性部	13	右房室弁（三尖弁）
14	心室中隔の筋性部	14	右心房
15	左肺動脈	15	肺動脈の左半月弁
16	左心耳	16	上大静脈
17	大心(臓)静脈	17	心室中隔の膜性部
18	左冠状動脈の回旋枝	18	心室中隔の筋性部
19	左冠状動脈の前室間枝	19	大動脈弓
20	前室間溝	20	左心耳
21	大心(臓)静脈	21	大心(臓)静脈
22	心尖	22	左冠状動脈の前室間枝
23	右冠状動脈	23	心尖
24	右心耳	24	右冠状動脈
25	大動脈弓	25	右心耳
26	上大静脈	26	肺動脈(幹)
27	奇静脈	27	左腕頭静脈
28	右肺動脈	28	腕頭動脈
29	右上肺静脈	29	右腕頭静脈
30	右下肺静脈	30	奇静脈
31	下大静脈	31	右肺動脈
32	中心(臓)静脈	32	右上肺静脈
33	後室間溝	33	右下肺静脈
34	冠状静脈洞	34	下大静脈
35	左下肺静脈	35	冠状静脈洞
36	左上肺静脈	36	左下肺静脈
37	左肺動脈	37	左上肺静脈
		38	左肺動脈
		39	大動脈弓
		40	左総頸動脈

日本語

日本語

G05		G10	
1	大動脈－右冠状動脈バイパス	1	卵円窩
2	大動脈－左冠状動脈前室間枝バイパス	2	肺動脈の左半月弁
3	大動脈－左冠状動脈回旋枝バイパス	3	左心耳
		4	左房室弁（僧帽弁）
		5	大動脈弁の左半月弁
		6	左心室
		7	心室中隔の筋性部
		8	右心室
		9	右房室弁（三尖弁）
		10	右心房
		11	右肺動脈
		12	心室中隔の膜性部
		13	心尖
		14	上大静脈
		15	上行大動脈
		16	左肺動脈
		17	肺動脈(幹)
		18	左心耳
		19	前室間溝
		20	左冠状動脈の前室間枝
		21	大心(臓)静脈
		22	心尖
		23	右冠状動脈
		24	右心耳
		25	上行大動脈
		26	上大静脈
		27	右肺動脈
		28	右上肺静脈
		29	右下肺静脈
		30	下大静脈
		31	中心(臓)静脈
		32	冠状静脈洞
		33	左冠状動脈の回旋枝
		34	左冠状動脈
		35	左下肺静脈
		36	左上肺静脈
		37	左肺動脈

G08/1

1 胸腺

G09

1 上大静脈
2 上行大動脈
3 左心耳
4 大心(臓)静脈
5 左冠状動脈の前室間枝
6 前室間溝
7 心尖
8 右冠状動脈
9 右心耳
10 上行大動脈
11 上大静脈
12 奇静脈
13 右肺動脈
14 右上肺静脈
15 右下肺静脈
16 中心(臓)静脈
17 冠状静脈洞
18 左下肺静脈
19 左上肺静脈
20 左肺動脈

心臓モデル



3B Scientific Products

Internet: <http://www.3bscientific.com>